## Результаты исследований

Пациент  
Заказ

Пол мужской    Возраст 32

| Показатель                                                                                 | Результат                                                                                                                                                                                                                                                                                                                                                                                                                                                                                                 | Референсный интервал |
|--------------------------------------------------------------------------------------------|-----------------------------------------------------------------------------------------------------------------------------------------------------------------------------------------------------------------------------------------------------------------------------------------------------------------------------------------------------------------------------------------------------------------------------------------------------------------------------------------------------------|----------------------|
| <b>Гистологические исследования</b>                                                        |                                                                                                                                                                                                                                                                                                                                                                                                                                                                                                           |                      |
| <b>[01252] Гистологическое исследование биоптата яичка (сперматогенез) - биоптат яичка</b> |                                                                                                                                                                                                                                                                                                                                                                                                                                                                                                           |                      |
| Микрофотография                                                                            |                                                                                                                                                                                                                                                                                                                                                                                                                                                                                                           |                      |
|         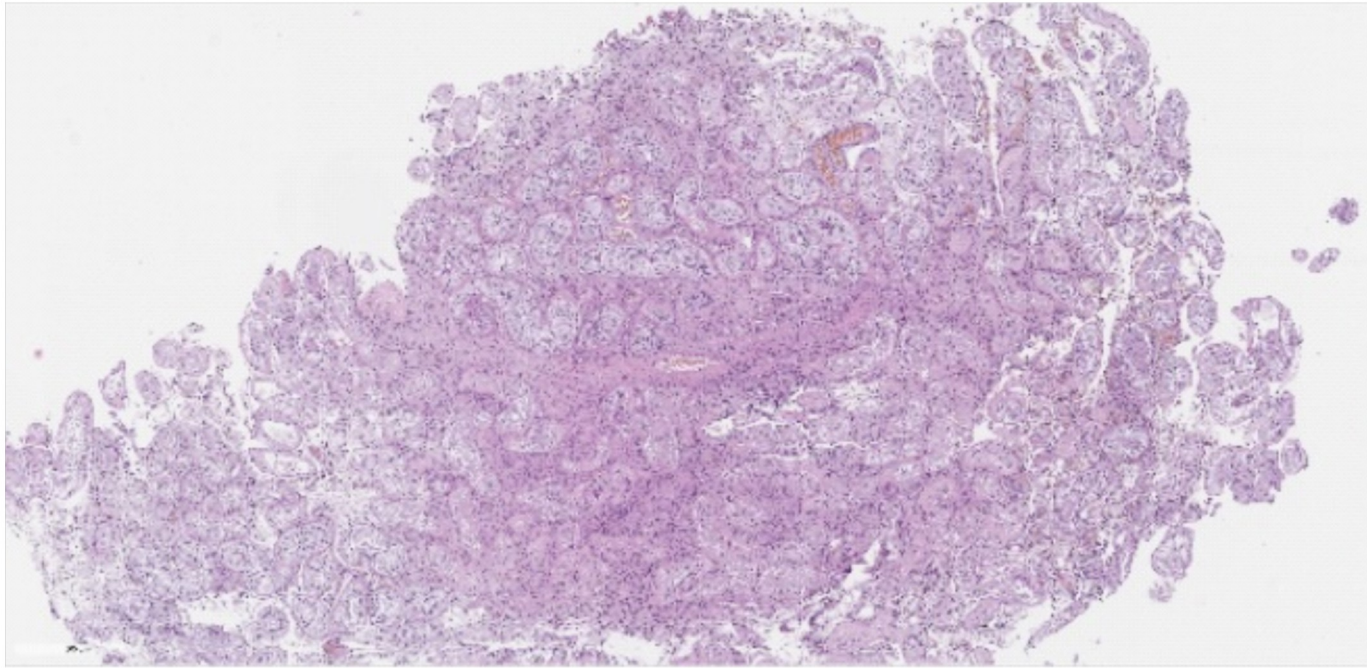 |                                                                                                                                                                                                                                                                                                                                                                                                                                                                                                           |                      |
| Макроскопическое описание                                                                  | Фрагменты ткани в количестве 3, серо-коричневого цвета, размерами 5х3х2 и 8х5х4.                                                                                                                                                                                                                                                                                                                                                                                                                          |                      |
| Микроскопическое описание                                                                  | Морфологическая картина синдрома только клеток Сертоли (аплазия герминальных клеток). Паренхима яичка представлена семенными канальцами с слабым склерозом собственной пластинки, содержащими исключительно клетки Сертоли зрелого типа, с вакуолизацией цитоплазмы. Просветы канальцев обычные, в части просветов определяются спущенные клетки Сертоли. Элементов сперматогенного эпителия достоверно не обнаружено. Интерстиций со слабой лимфоцитарной инфильтрацией, без гиперплазии клеток Лейдига. |                      |
| Патологоанатомическое заключение                                                           | В биоптатах яичка морфологическая картина синдрома только клеток Сертоли (зрелого типа). Johnsen Score – 2. Оценка нарушения сперматогенеза по M. Bergmann и S. Kliesch: доля канальцев, содержащие вытянутые сперматиды – 0. Морфологическая картина соответствует клиническому диагнозу необструктивная азооспермия.                                                                                                                                                                                    |                      |

Результаты исследований не являются диагнозом и интерпретируются лечащим врачом с учетом всех данных о пациенте (лабораторных, инструментальных и клинических).  
Записаться на приём к врачу: [cironline.ru](http://cironline.ru)



Врач КДЛ: Аряева Д.А.,  
Печёрина Е.Ю.